DEPARTAMETO DE POLICIA DE CESAR AREA DE SANIDAD CESAR

FORMATO UNICO DE AUTORIZACIONES

MBRE DEL E
DECES
CODIGO
62

ET/447

FECHA			GRADO	APELLIDOS Y NOMBRES DEL USUARIO	
DIA	MES	AÑO			
14	11	2019		**TAMAYO ARGUELLES YAMILE**	
TIPO FUNCIONARIO			CARNET N.	EDAD	DIRECCION IPS
BN			34.972.090	AÑOS	CARRERA 17 A NO16-17
Nº DE CONTRATO			UNIDAD PRESTADORA DEL SERVICIO		
23-7-20060-2019			***IMAGEN RADIOLOGICA Y DIAGNOSTICA S.A S***		
TEL			SERVICIO SOLICITADO		
			AUTORIZACION DE :		
5891005			ECOGRAFIA ABDOMEN TOTAL		
3175170295					
			ORDEN VALIDA POR 60 DIAS		
			Sujeto de auditoria		
VALOR TOTAL			VALOR EN LETRAS		

MEDICO DE REFERENCIA	SELLO AUTORIZADO	FIRMA USUARIO

Centro de Gastroenterologia & Endoscopia Digestiva
DRA. KARINA MOLINA

Admisión No. 0

HISTORIA CLINICA GENERAL
HISTORIA DE INGRESO

H.C. No. 34.972.090

Identificación:	**CC 34.972.090**	**YAMILE ESTHER TAMAYO ARGUELLES**	**FIng.:**
Fecha Nacimiento:	enero 02 de 1954		**Edad:** 65 Años
Lugar Nacimiento:			**Sexo/Raza:** Femenino/
Dirección:	Cl. 6 BIS 1 N 19A 2-25 BARRIO: ARIZONA		**Telefono:** 3135675599 -
Entidad:	**SANIDAD POLICIA NACIONAL- CONSULTA**		**Res.Habitual** Valledupar
Tipo de Usuario:	Contributivo	**Tipo de Afiliado:** Cotizante	**Estrato Socio-Ec.:**

viernes, 18 de octubre de 2019 12:03 (65 Años)

MOTIVO DE CONSULTA : Tengo problema de colón

ENFERMEDAD ACTUAL : Paceinte efiere cuadro clinico de aproximadamente 3 meses alteración del habito intestinal alternante predomino diarrea explosiva acompañado no hay urgencia fecal, distesión abdominal, gases en exceso, por cuenta propia disminuyo consumo de vegetales con mejoria en la consistencia. Pirosis, regurgitación.

ANTECEDENTES PERSONALES Y FAMILIARES : Antecedentes personales: hernorrafia discal tunel del carpo. Abdominoplastia hace 12 años

Antecedentes familiares: Tia paterna ca de pancreas

EXAMEN FISICO : Al examen fisico dolor en marco colico, peristalsis positivo, matidez en hipocondrio derecho.

SIGNOS VITALES : TA: 100/80mmHg. TAM: 86mmHg. FC: 78pm. FR: 25pm. Temp: 36.5°C

IMPRESION DIAGNOSTICA : sindrome de colón irritbale predominia diarrea

esteatosis hepatica

CONDUCTA : Medidas dietarias y recomendaciones

rifaximinina tab 200mg cada 8 horas por 7 dias 21 tabletas

scenidazol tab 500 2 tabletas despues del desayuno y cena unica tomas.

Ecografia abdominal total

Endoscopia vias digestivas alta control

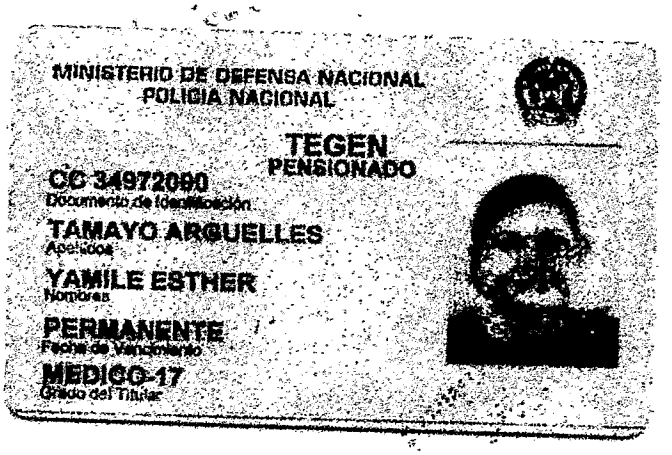
colonoscopia total

coprocultivo

sangre oculta en heces seriadas

cita con resultados

Karina Molina Jaimes
GASTROENTEROLOGIA
Reg. 6314 / C.C. 55.246.872


MINISTERIO DE DEFENSA NACIONAL
POLICIA NACIONAL

TEGEN
PENSIONADO

CC 34972090
Documento de Identificación

TAMAYO ARGUELLES
Apellidos

YAMILE ESTHER
Nombres

PERMANENTE
Fecha de Vencimiento

MEDICO-17
Grado del Titular

REPUBLICA DE COLOMBIA
IDENTIFICACION PERSONAL
CEDULA DE CIUDADANIA

NUMERO 34972090

TAMAYO ARGUELLES
APELLIDOS

YAMILE ESTHER
NOMBRES

FIRMA


02-ENE-1954
Fecha de nacimiento

000991886
Numero de carné

A+
G.S.RH

F
Sexo

SANIDAD

INDICE DERECHO


FECHA DE NACIMIENTO 02-ENE-1954

EL BANCO
(MAGDALENA)
LUGAR DE NACIMIENTO

1.60
ESTATURA

A+
G.S. RH

F
SEXO

22-DIC-1977 MONTERIA
FECHA Y LUGAR DE EXPEDICION

REGISTRADOR NACIONAL
JUAN DIEGO ESCOBAR

INDICE DERECHO

A-1200100-37098557-F-0034972090-20020211 03151 02042A 01 101212171

FECHA: 26 DE NOVIEMBRE DE 2019.

NOMBRE : YAMILE TAMAYO ARGUELLES.
IDENTIF : 34972090.
EDAD : 65 AÑOS.
ESTUDIO : ECOGRAFIA DE ABDOMEN TOTAL.
ORDENADOR : DEPARTAMENTO DE POLICA AREA DE SANIDAD

Se realiza ecografía abdominal con transductor de 3.5Mhz, evidenciándose:
Hígado de tamaño normal, homogéneo, de bordes regulares, sin imágenes focales ni difusas. El **LHD** mide 14.0cm.
Vías biliares intra y extra hepática de calibres normales.
Porta y colédoco de trayecto y calibre normal. La porta mide 1.0cm, el colédoco mide 0.2cm.
Vesícula biliar de paredes lisas, sin imágenes de cálculos ni masas en su interior.
Páncreas de tamaño normal, homogéneo, conservando sus relaciones vasculares.
El bazo es de tamaño normal, homogéneo mide 7.5cm.
Ambos riñones de tamaño, forma y posición normal, de bordes regulares, de ecogenecidad y relación corticomedular conservada.
El riñón derecho mide 10.1cm por 3.9cm, sin imágenes de cálculo ni dilatación de su sistema pielocalicial.
El riñón izquierdo mide 9.7cm por 4.5cm, sin imágenes de cálculo ni dilatación de su sistema pielocalicial.
Vejiga de buena plenificación, de paredes libres, sin imágenes de cálculos ni masas en su interior.

IMPRESIÓN DIAGNOSTICA: Ecografía abdominal dentro de límites normales.

Atentamente;

DR. DAVID ALTAMAR.
Médico Radiólogo.
M.30450
YB

Atentamente;

DRA. ASFEL OSPINO.
Medico Radiólogo.
RM.18559.

Fecha: 18 de oct 2019

Nombres y Apellidos: Yamile Tamayo.

Centro de Gastroenterología & Endoscopia Digestiva
DRA. KARINA MOLINA

Ecografia Abdominal total

Dra. Karina Molina Jaimes
GASTROENTEROLOGA Y
ENDOSCOPIA DIGESTIVA
Río [illegible] Brasil

Dirección: Calle 12 N° 16-65
Tel: 572 38 88
Cel.: 300 545 7228
E-mail: karimedic84@Hotmail.com